

Orijinal Görüntü

Tüm Koroner Arterler Sağ Sinüs Valsalvadan Köken Alıyor: Tek Koroner Arter Anomalisi

All Coronary Arteries Originating from the Right Sinus Valsalva: Single Coronary Artery

Uzm.Dr. Nuri KÖSE*, Uzm.Dr. Gökhan ERGÜN**, Uzm.Dr. Tamer KIRAT*, Uzm.Dr. İbrahim ALTUN**, Uzm.Dr. Fatih AKIN**

Anahtar Kelimeler: Aortografi, Sağ sinüs valsalva, Tek koroner

Keywords: Aortography, Right sinus valsalva, Single coronary

Altmışbeş yaşında erkek hasta eforla olan göğüs ağrısı ve efor dispnesi şikayeti ile başvurdu. Hastanın bilinen aterosklerotik risk faktörü yoktu. Hasta herhangi bir ilaç kullanmıyor ve sigara da içmiyordu. Yapılan fizik muayenede kardiyak muayene normal olarak saptandı. Hastanın çekilen elektrokardiyografisinde ritmin sinüs olduğu görüldü ve V1-3'de r progresyon kaybı saptandı. İstenilen tetkiklerde kan şekeri, IdL ve total kolesterol yüksekliği saptandı. Efor testi pozitif olarak geldi. Hasta-

ya radyal yolla koroner anjiyografi yapıldı. Koroner anjiyografide sol ana koroner arter kateter ile kanüle edilemedi ve aortografi yapıldı (Şekil 1). Aortografide sol sinüs valsalvada herhangi bir arter görülmedi. Sağ koroner anjiyografide tüm koroner arterlerin tek bir gövde ile sağ sinüs valsalvadan köken aldığı görüldü (Şekil 2). Koroner arterler plaklı olarak izlendi. Hastanın medikal tedavisi düzenlendi ve takip önerildi.



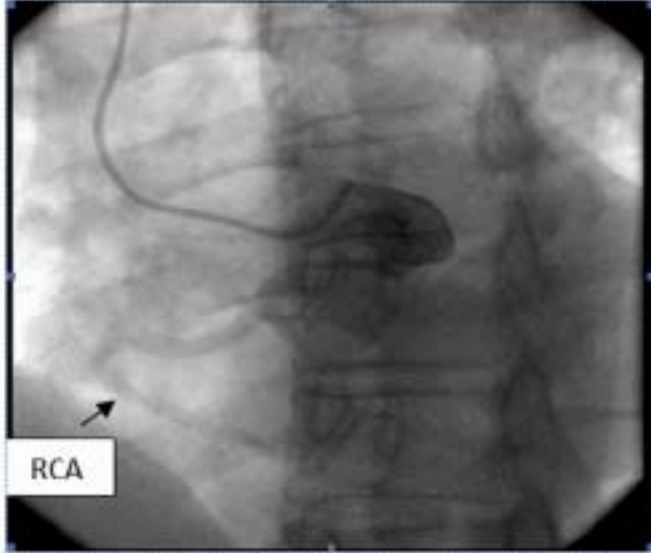

Şekil 1: Aortografi



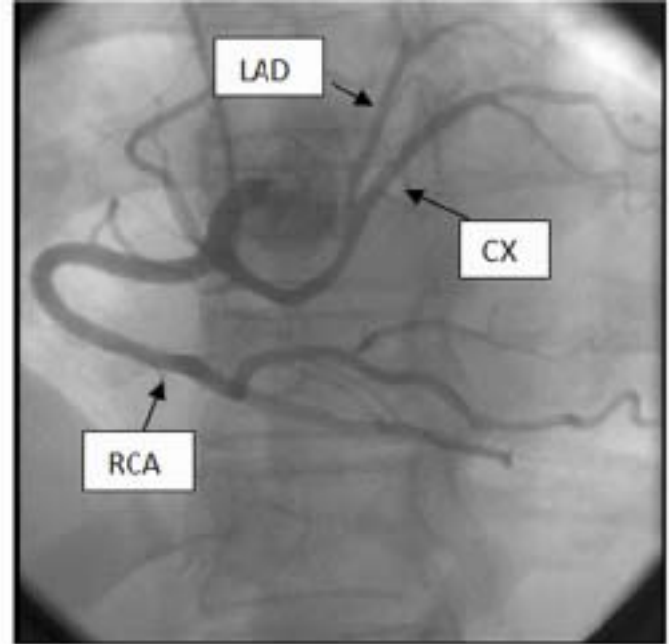

Şekil 2: Sağ sinüs valsalva selektif kanülasyonu

*Muğla Özel Yücelen Hastanesi, Muğla **Muğla Sıtkı Koçman Üniversitesi Eğitim ve Araştırma Hastanesi, Muğla

Yazışma Adresi: Nuri Köse, Muğla Özel Yücelen Hastanesi, Muğla. drnurikose@hotmail.com

Geliş Tarihi: 06.01.2016 Kabul Tarihi: 22.01.2016